

Röntgenpraxis Georgstraße

Fachärzte für Radiologie

Prof. Dr. J.-H. Grunert · A. Stiegler · Dr. P. Baumbach
Dr. N. Paquet · K. Ugrekhelidze · PD Dr. S. Suntharalingam
Dr. J. Polley (privat)



Röntgenpraxis Georgstraße GbR

Georgstraße 16 · 30159 Hannover
Röntgendiagnostik · Mammadiagnostik
Computertomografie · PRT
DEXA Knochendichtemessung

www.roentgenpraxis-georgstrasse.de
info@roentgenpraxis-georgstrasse.de

MRT im Henriettenstift

Kernspintomografie (inkl. Mamma-MRT)
Marienstraße 72 - 90 · 30171 Hannover

MRT im Vinzenzkrankenhaus

Kernspintomografie (inkl. Prostata-MRT)
Lange-Feld-Str. 31 · 30559 Hannover

Radiologie im Heidehaus

Computertomografie · PRT
Kernspintomografie (inkl. Prostata-MRT)
Am Heidehaus 5 · 30419 Hannover
Fax: 0511 64 68 00 66

Zentrale Terminvergabe:

Tel: 0511 12 37 17 0 · Fax: 0511 12 37 17 27

Terminvergabe Privatsprechstunde:

Tel: 0511 12 37 17 22

Röntgenpraxis Georgstraße · Georgstr. 16 · 30159 Hannover

Frauenärztliches Zentrum Dembeck et al.

Dr. med. C. Tettenborn

Parkstraße 16

31275 Lehrte

Hannover, den 05.08.2026 / st - ch

Krüger-Heintzen, Stefanie *18.04.1979

Pat.-ID: 10047363

Sehr geehrte Frau Kollegin Tettenborn,

besten Dank für die freundliche Überweisung Ihrer o. g. Patientin.

Knochendichtemessung vom 05.08.2026

Methode: DEXA

Nachfolgend berichten wir über die hier durchgeführte Knochendichtemessung.

Fragestellung:

Z. n. Mammakarzinom, Therapie mit Zoladex und Letrozol. Osteoporose?

Befund und Beurteilung:

Erste DEXA-Knochendichtemessung in unserer Praxis.

LWK 1 - LWK 4 mit T-Score von -0,9.

Schenkelhals links mit T-Score von -0,6.

Altersentsprechende Knochendichte ohne Nachweis einer Osteopenie oder Osteoporose.

Die Gesamtbewertung der DEXA-Untersuchung unterliegt entsprechend der DVO-Leitlinie den Messergebnissen und den zusätzlichen Risikofaktoren. Die reinen Messwerte entscheiden hierbei nicht alleine über eine Therapieempfehlung. Patientenalter und Risikofaktoren werden mit einbezogen.

Mit freundlichen Grüßen

A. Stiegler
Radiologe

Anlage: Bilddokumentation.

Anlage

Röntgenpraxis Georgstraße
Georgstraße 16
30159 Hannover

Name: Krüger-Heintzen, Stefanie
Patienten-ID: 10047363
Geburtsdatum: 18. April 1979

Geschlecht: Weiblich
Ethn. Gruppe: Weiß
Menopausenalter: 47

Height: 172.0 cm
Gewicht: 82.0 kg
Alter: 47

Überweisender Arzt: Tettenborn, Chiara

Scan Date: 05 August 2026 - A08052617



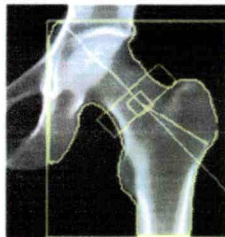

101 x 128
NECK, 49 x 15
DAP: 1.4 cGy/cm²



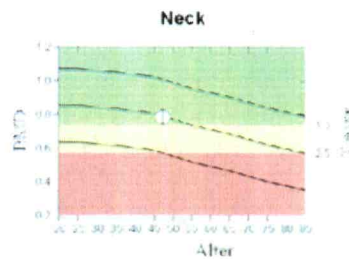

T-score vs. White Female: Source: 2012 BMDCS/NHANES
White Female: Z-score vs. White Female: Source: 2012
BMDCS/NHANES White Female

Bereich	BMD (g/cm³)	T - Score	Z - Score
Neck	0.783	-0.6	0.0
Gesamt	0.942	0.0	0.4

WHO-Klassifizierung: Normal



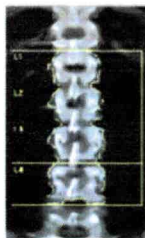

116 x 143
DAP: 2.2 cGy/cm²



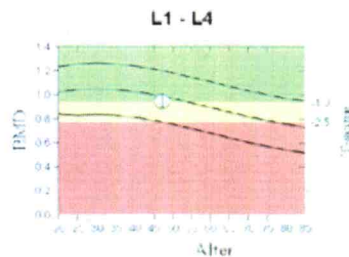

T score vs. White Female: Source: 2012 BMDCS/Hologic
Z score vs. White Female: Source: 2012 BMDCS/Hologic

Scan Date: 05 August 2026 - A08052616

Bereich	BMD (g/cm³)	T - Score	Z - Score
L1 - L4	0.945	0.9	-0.4

HOLOGIC

Gesamt BMD CV: 1.0 %